

SS7 – Classic Ear



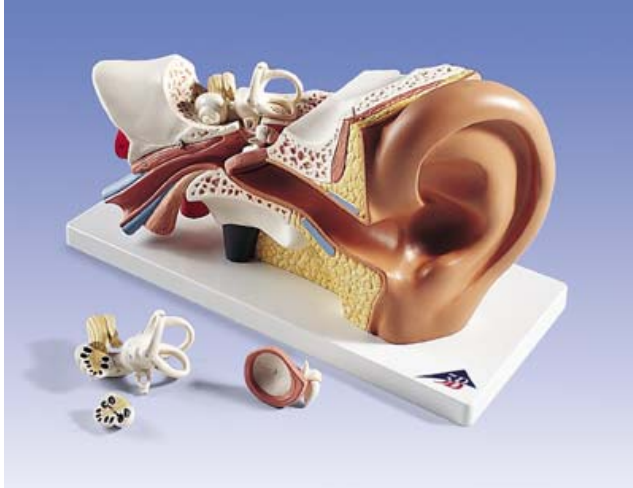

A. External ear

1. auricle
2. external acoustic meatus
3. tympanic membrane
4. fibrocartilaginous ring

B. Middle Ear

5. tympanic cavity
6. tensor tympani muscle
7. pharyngotympanic tube
8. malleus
 - 8a. head of malleus
 - 8b. handle of malleus
 - 8c. anterior process
9. incus
 - 9a. short limb of incus
 - 9b. long limb of incus
10. lenticular process
11. stapes
 - 11a. head of stapes
 - 11b. posterior limb
 - 11c. base of stapes

C. Internal ear

12. vestibule
13. oval window
14. round window
15. lateral semicircular canal
 - 15a. lateral bony ampulla
16. anterior semicircular canal
 - 16b. anterior bony ampulla
17. posterior semicircular canal
 - 17c. posterior bony ampulla
18. cochlea
19. vestibulocochlear nerve
20. internal carotid artery
21. tensor veli palatini